



7 de noviembre

II Jornada Formativa de Reumatología para Atención Primaria y Hospitalaria

de la Provincia de Alicante

ISABIAL ENFERMEDADES REUMÁTICAS Y AUTOINMUNES



ACI
ARA



Artritis Reumatoide

Artritis reumatoide

- Disminución del espacio articular
- Erosiones marginales
- Osteopenia yuxta-articular
- Deformidad ósea y subluxación



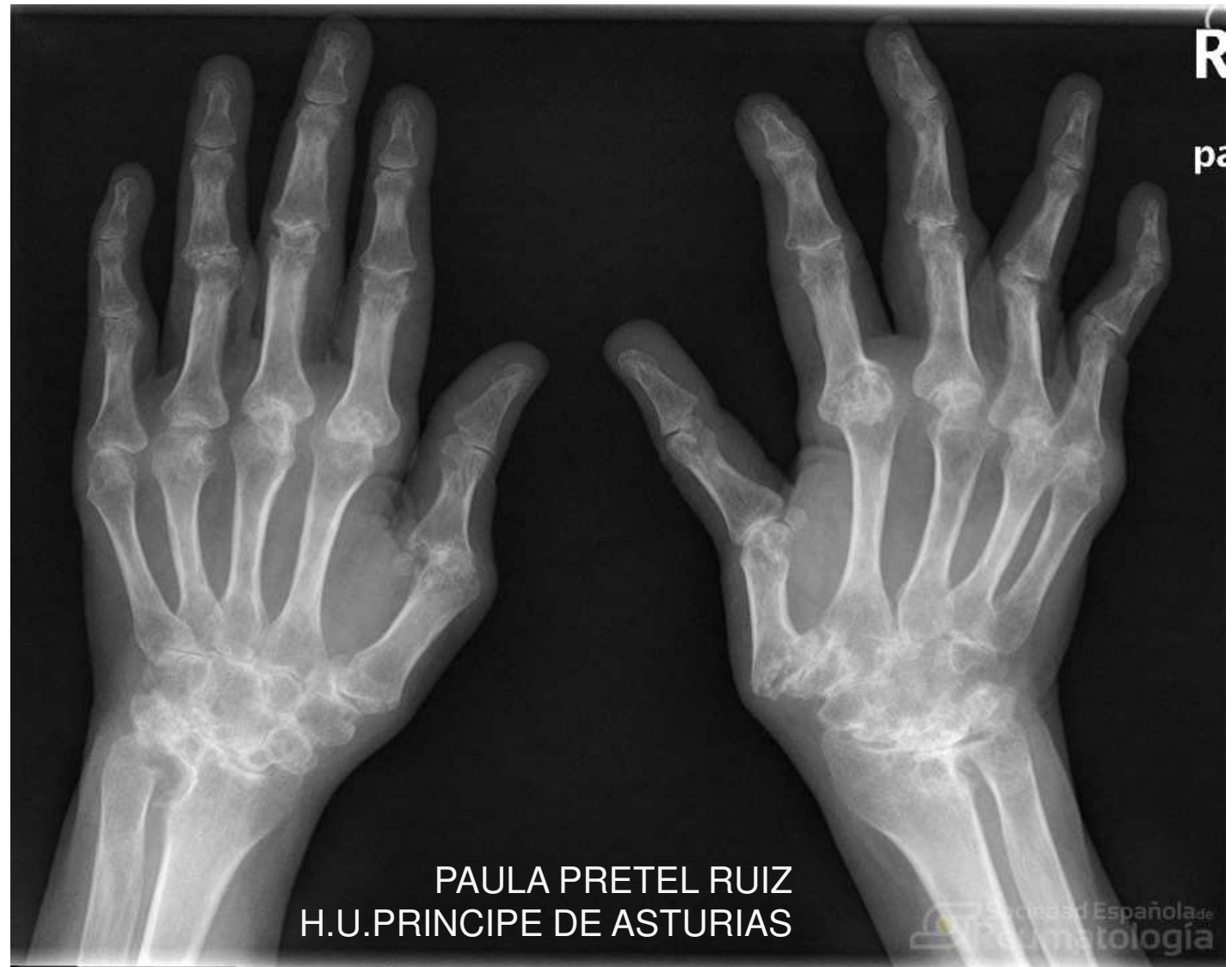

Artritis reumatoide



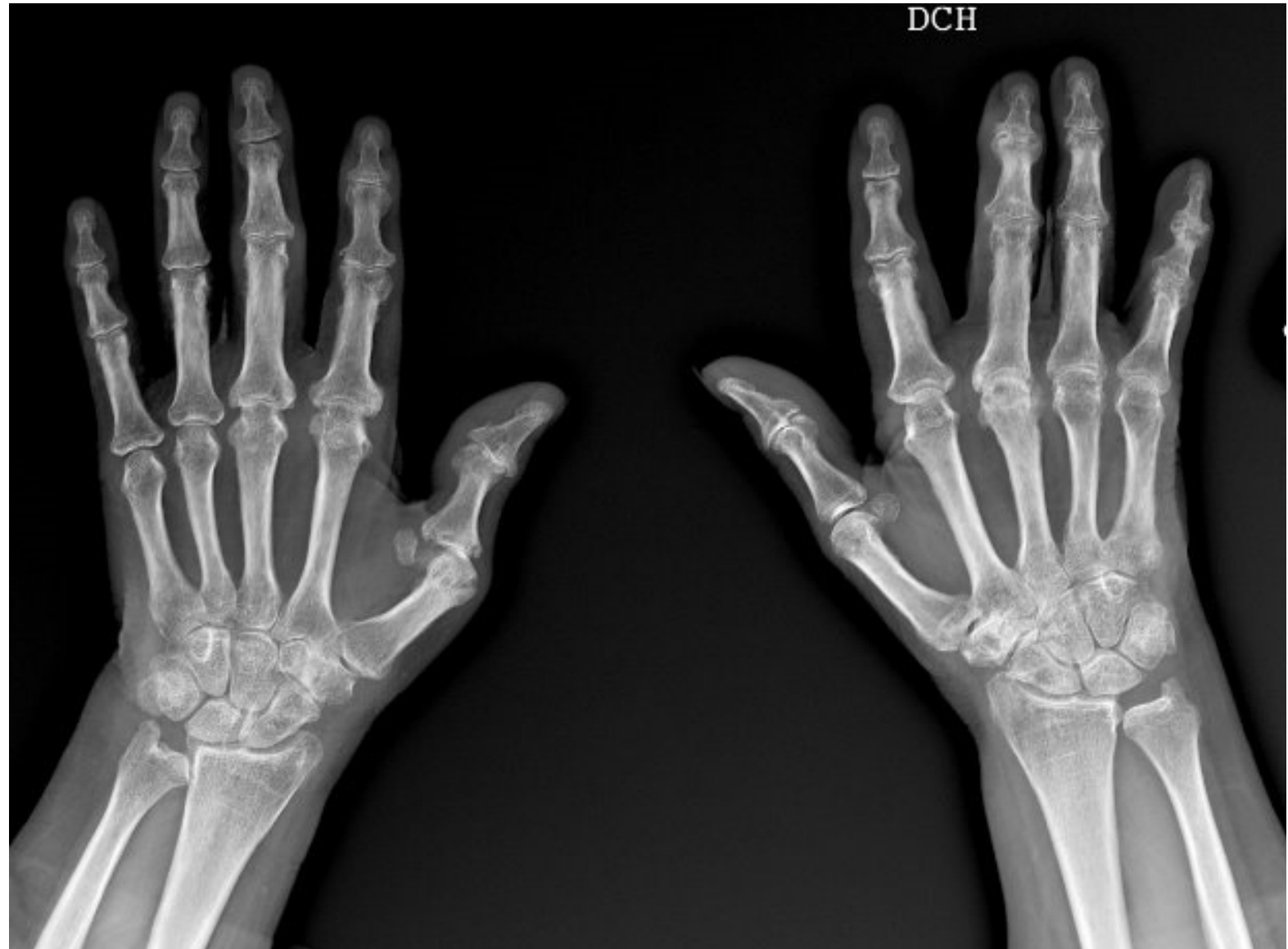

Artritis reumatoide





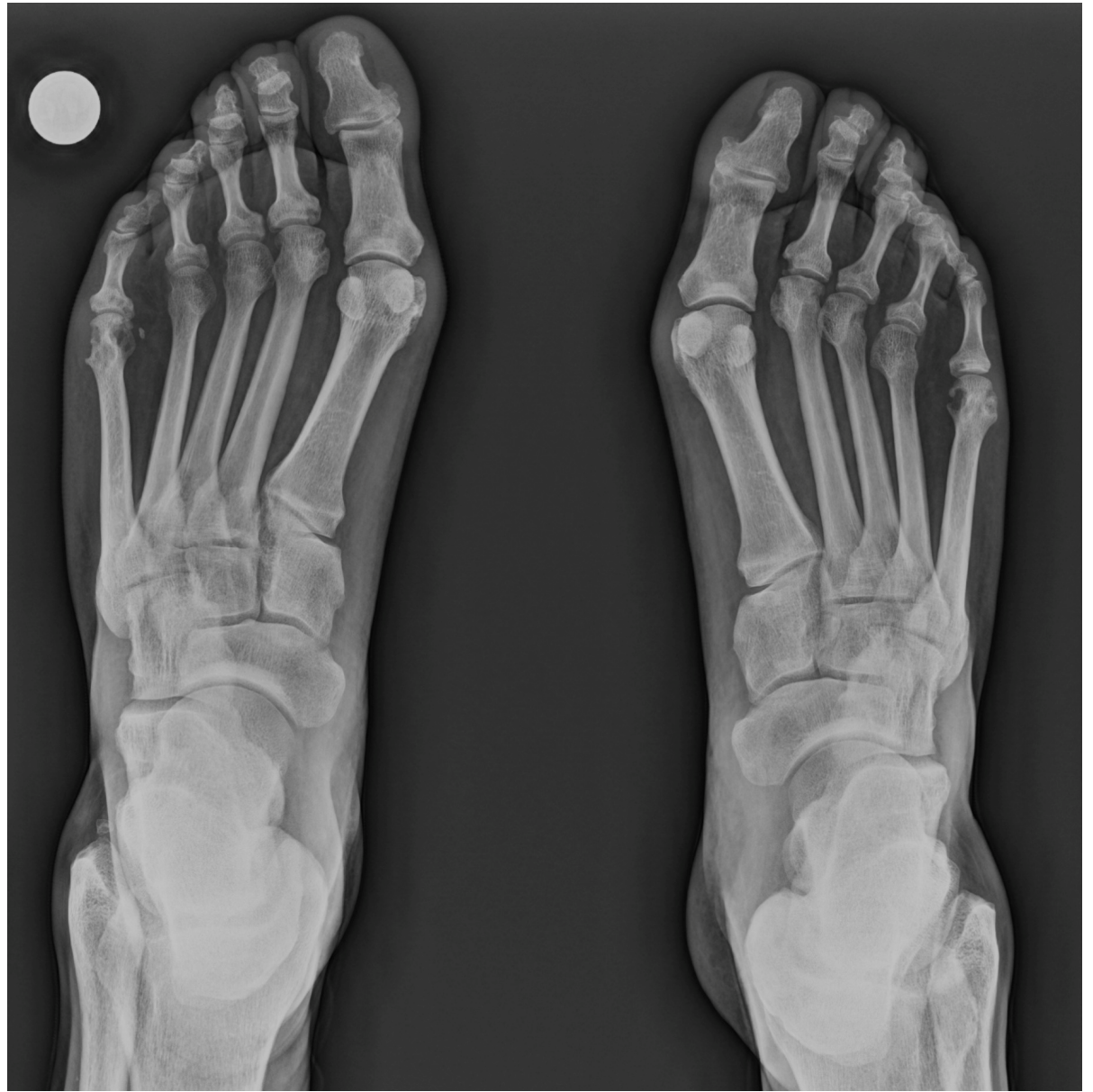

7 de noviembre

II Jornada Formativa de Reumatología para Atención Primaria y Hospitalaria

de la Provincia de Alicante

ISABIAL ENFERMEDADES REUMÁTICAS Y AUTOINMUNES



ACI
ARA

ISABIAL

ALICANT
HOSPITAL GENERAL
PROVINCIA DE ALICANTE



Artritis psoriásica

- Proliferación ósea
- Erosiones / osteolisis (lápiz en copa)
- Anquilosis
- Axial: sacroilitis asimétrica y sindesmofitos voluminosos



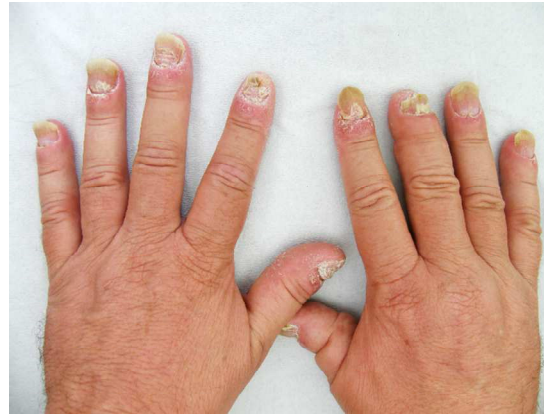

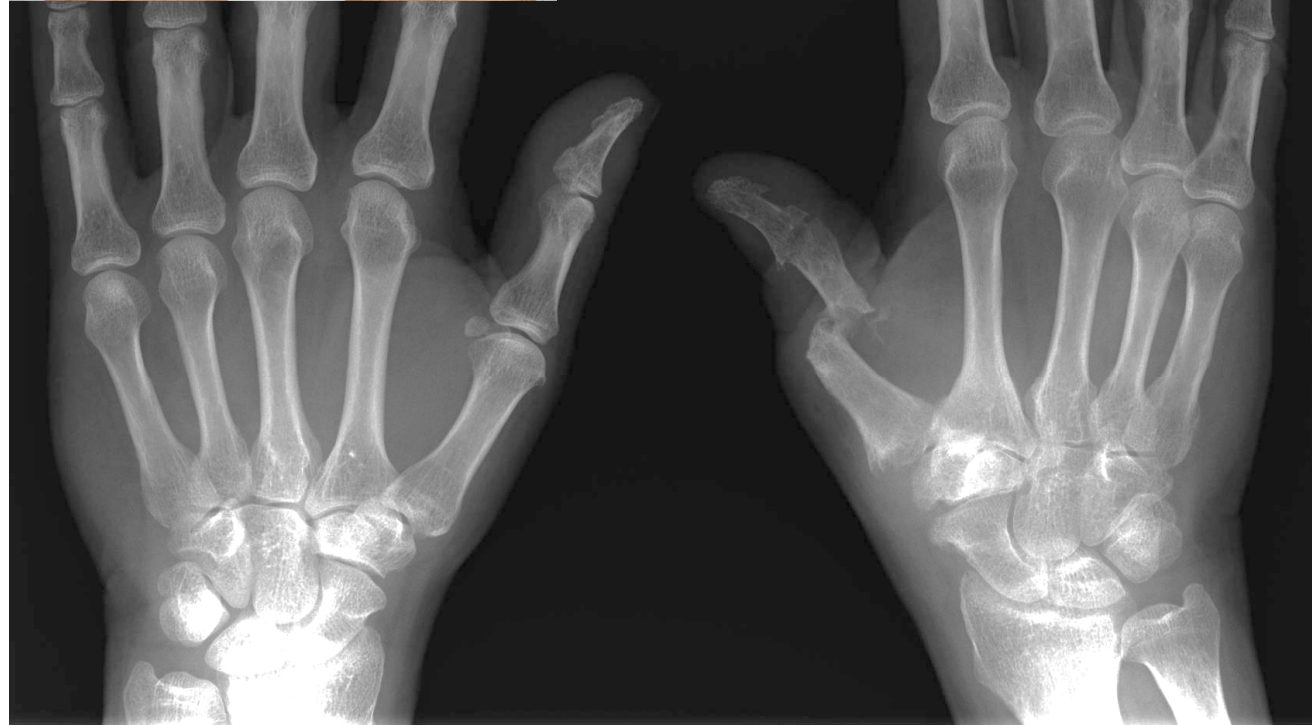

Artritis psoriásica



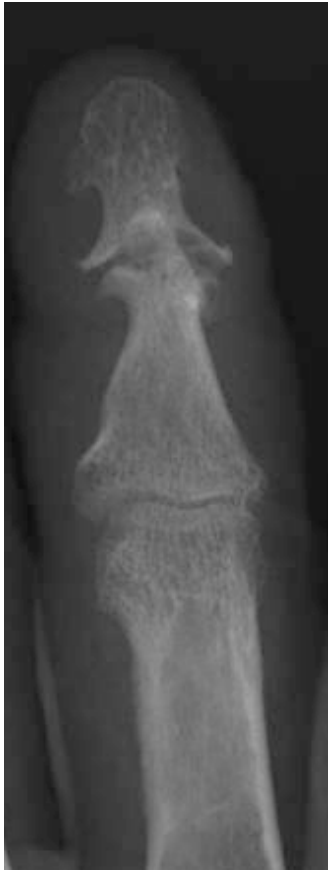

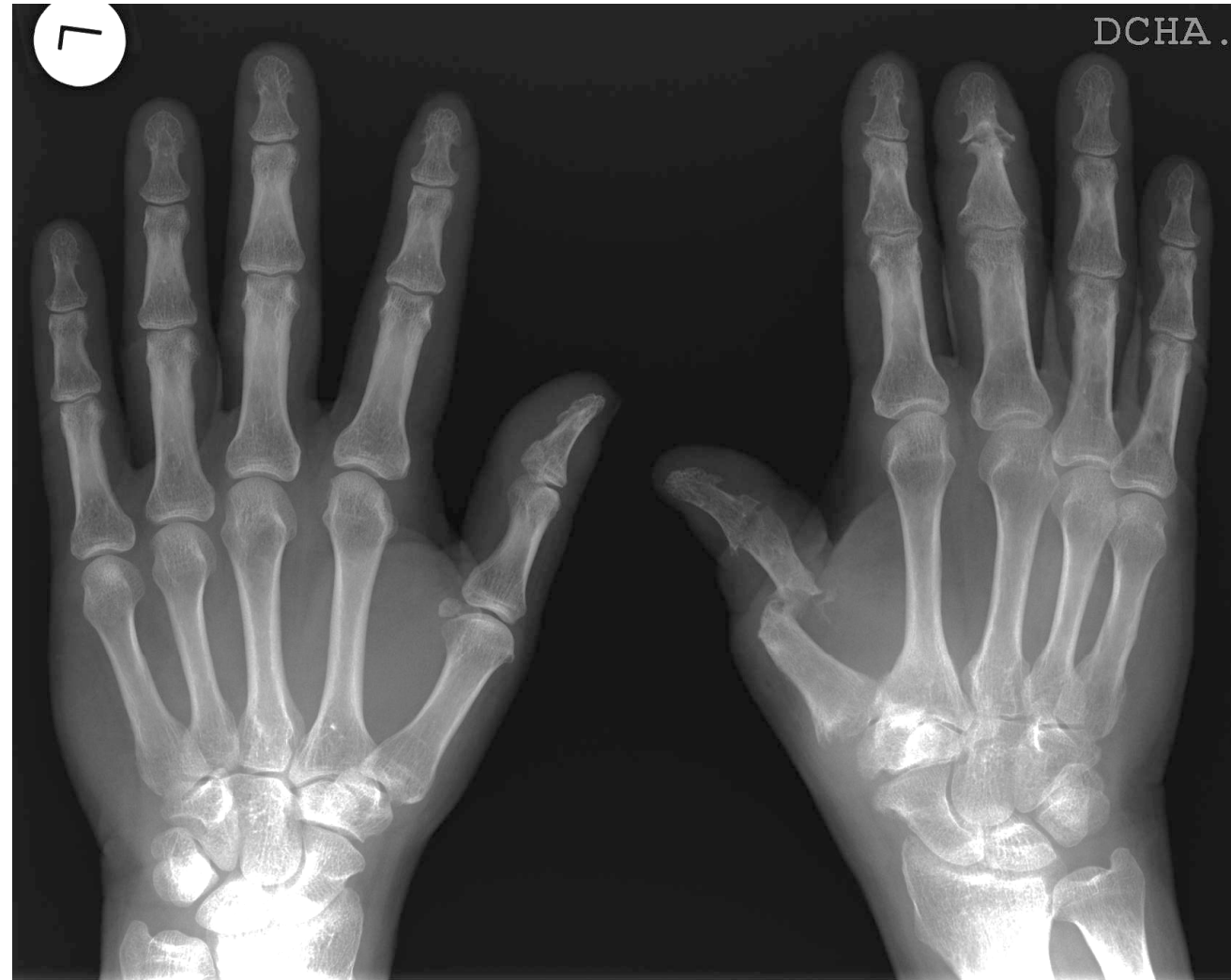

Artrosis Erosiva / Artritis Psoriásica



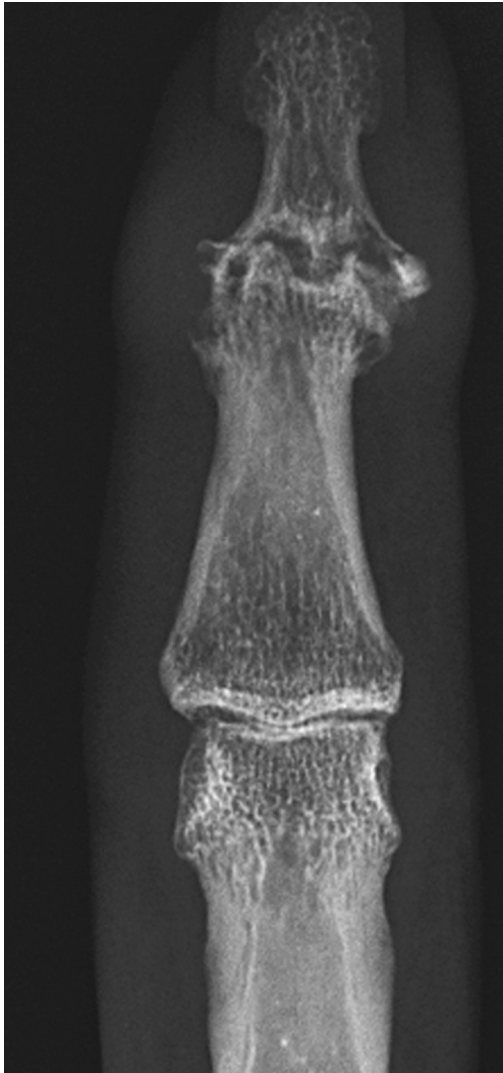

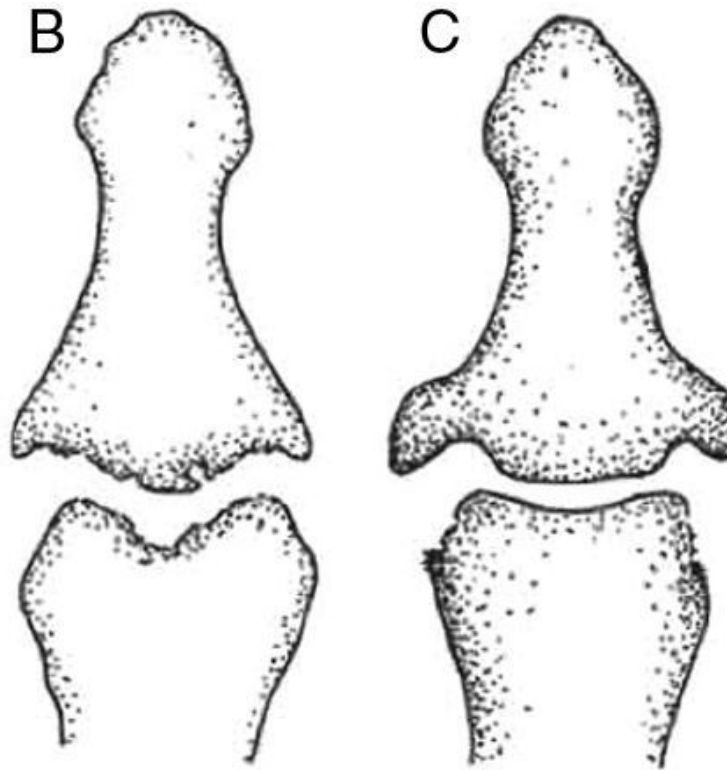

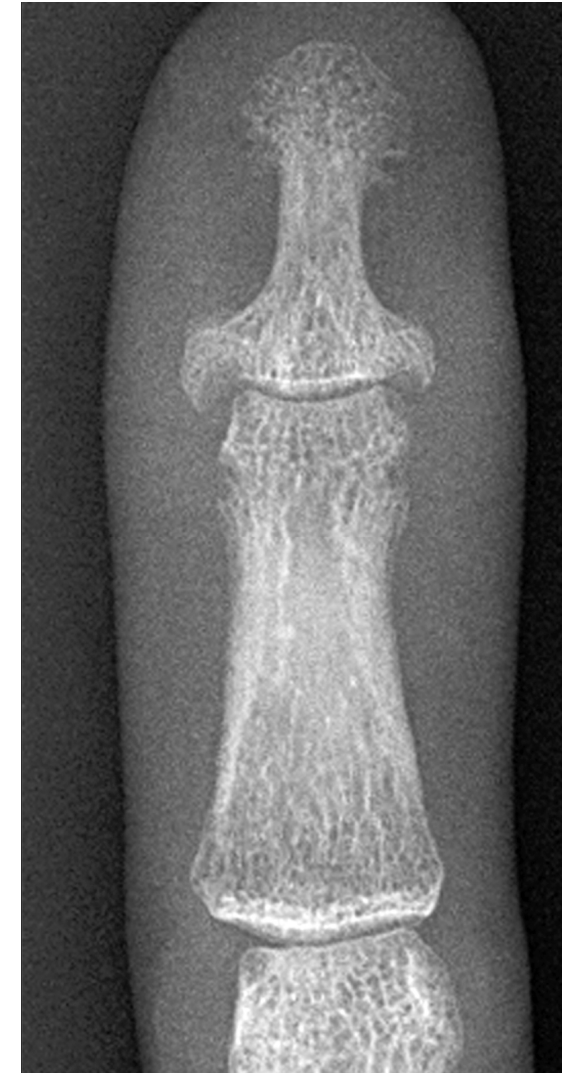

Martínez Pardo S, Castillo Vilella M. Artrosis erosiva de las manos. *Semin Fund Esp Reumatol.* 2012;13(1):8–14.

Artritis psoriásica





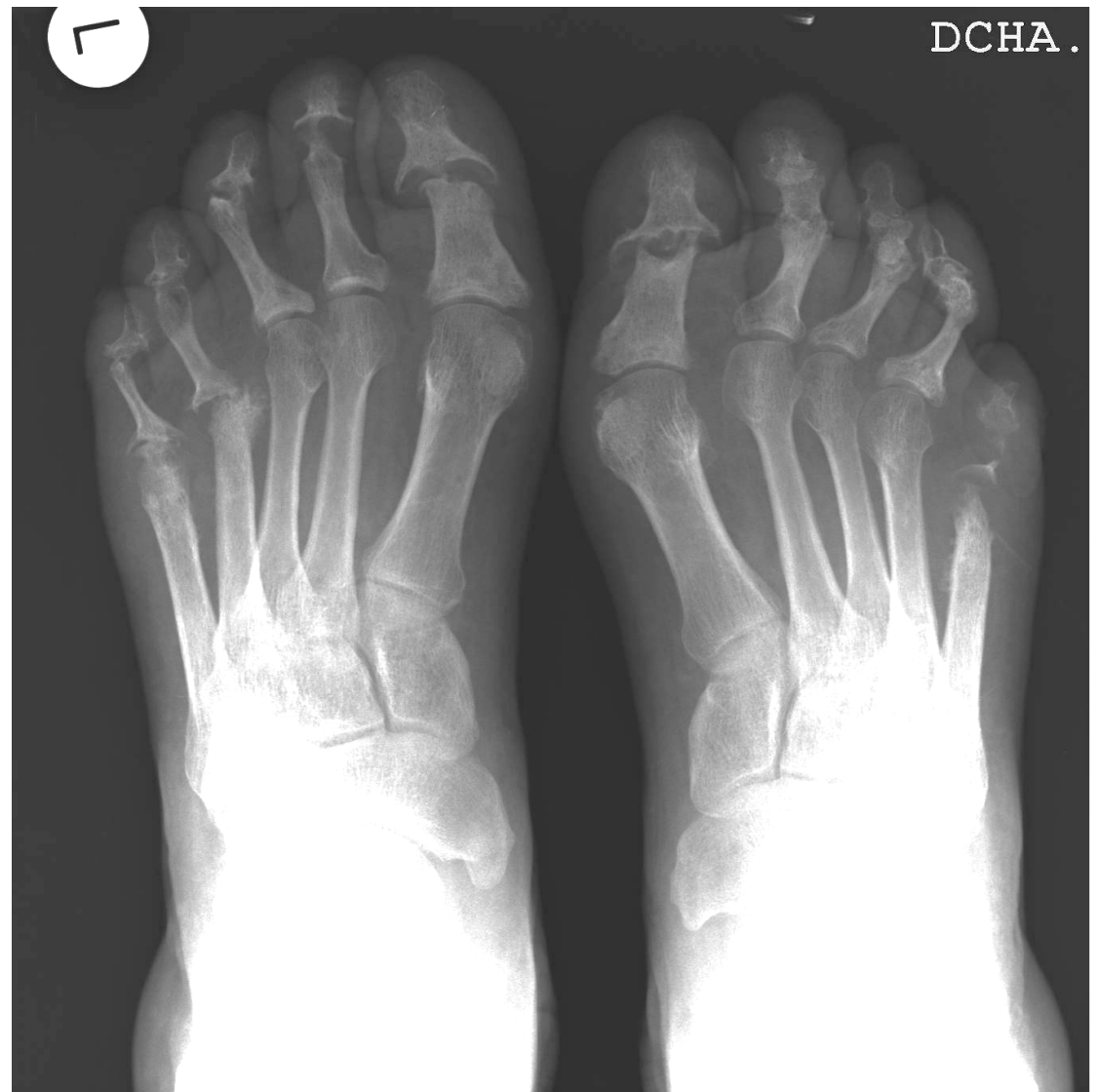

7 de noviembre

II Jornada Formativa de Reumatología para Atención Primaria y Hospitalaria

de la Provincia de Alicante

ISABIAL ENFERMEDADES REUMÁTICAS Y AUTOINMUNES





ACI
ARA





























Espondiloartritis

Espondiloartritis

- Esclerosis
- Erosiones
- Formación de sindesmofitos
- Cuadratura de los cuerpos vertebrales
- Anquilosis (puentes óseos, triple raíl)



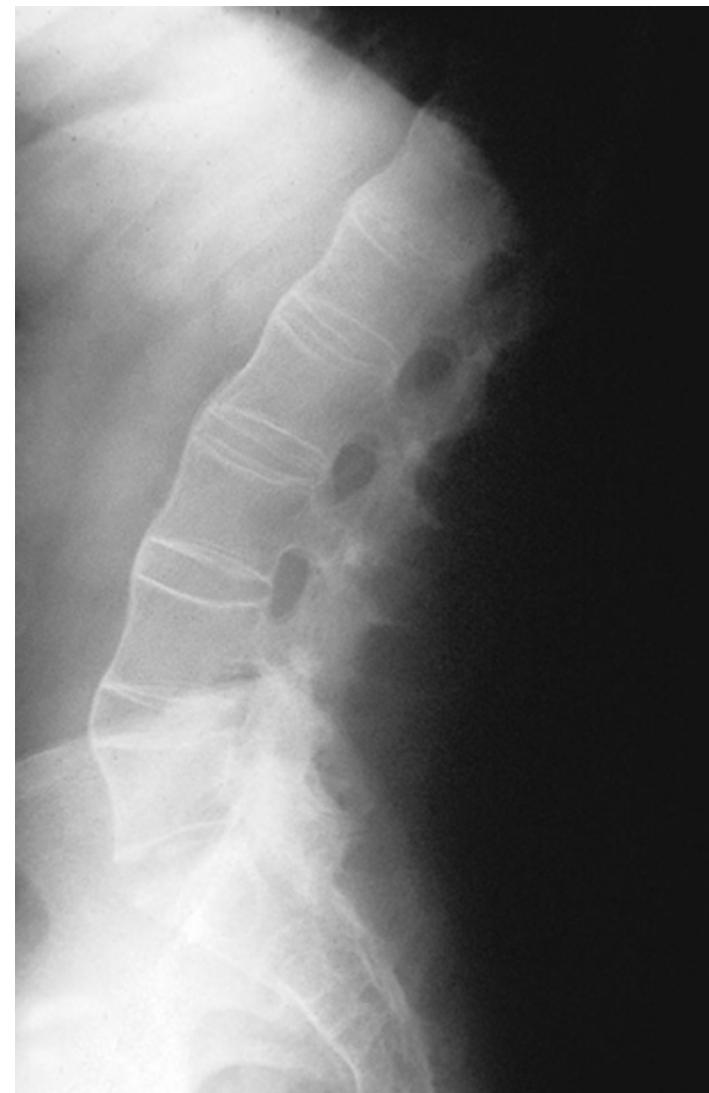

Fondo de imagen SER: Dres. Juan R. Corts y Juan A. Castellano

Espondiloartritis

- Lesión de Romanus

Skalski M, Ankylosing spondylitis. Case study,
Radiopaedia.org (Accessed on 05 Nov 2025)
<https://doi.org/10.53347/rID-35481>



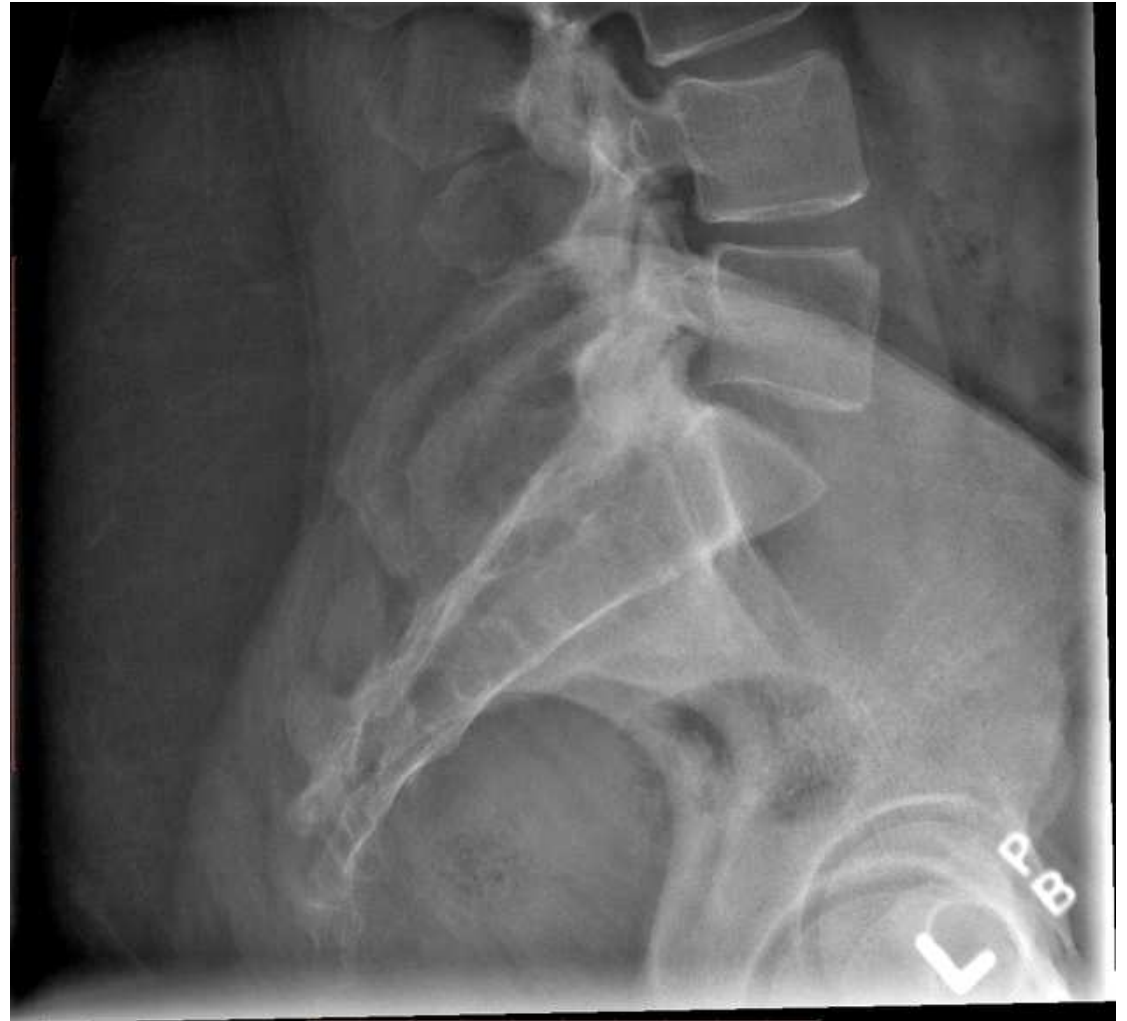

Espondiloartritis

- Lesión de Anderson (espondilodiscitis aséptica): flecha amarilla
- Sindesmofitos: flechas azules

Pai SN, Kailash K, Jayabalan V, *et al*
Andersson lesion in ankylosing spondylitis
BMJ Case Reports CP 2022;**15**:e248542.

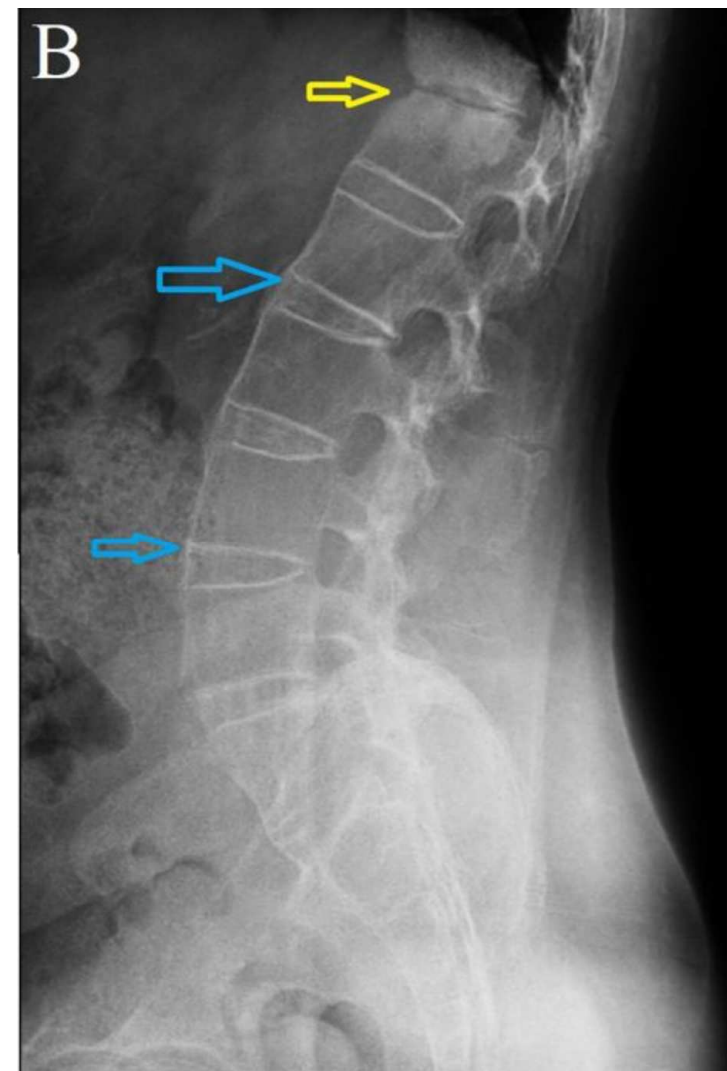

Sacroilíaca
normal

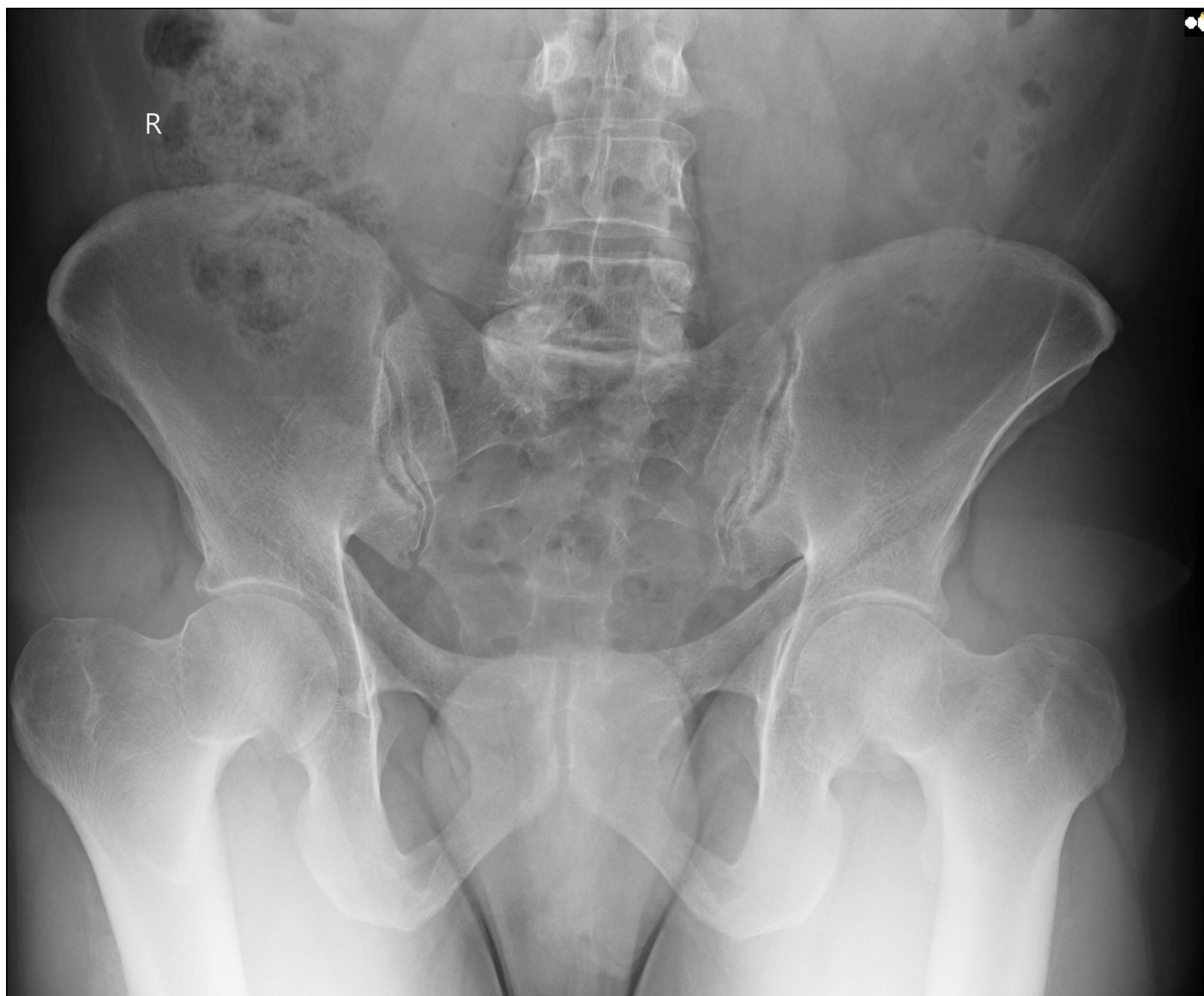

Sacroilitis radiográfica

- Esclerosis subcondral
- Erosiones óseas
- Estrechamiento o ampliación del espacio articular
- Fusión sacroilíacas



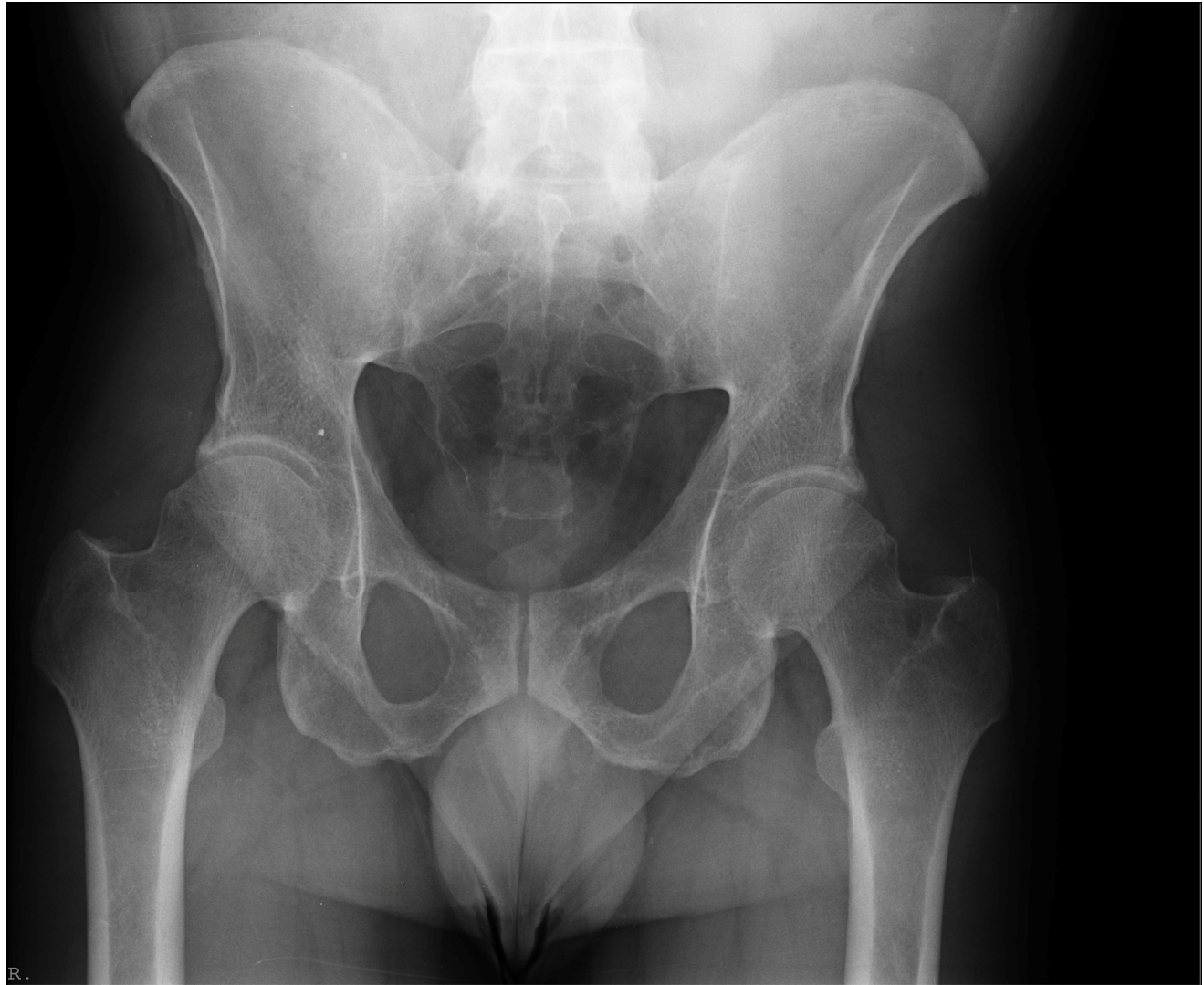

Sacroilitis radiográfica



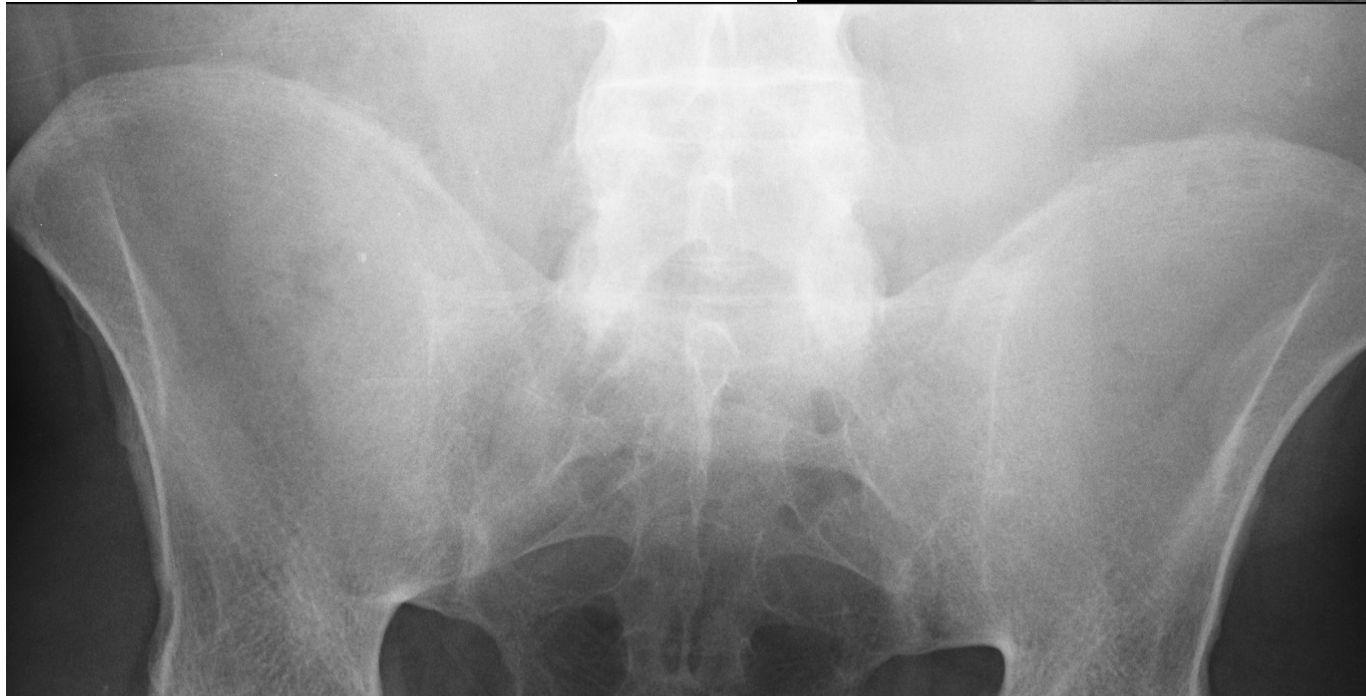

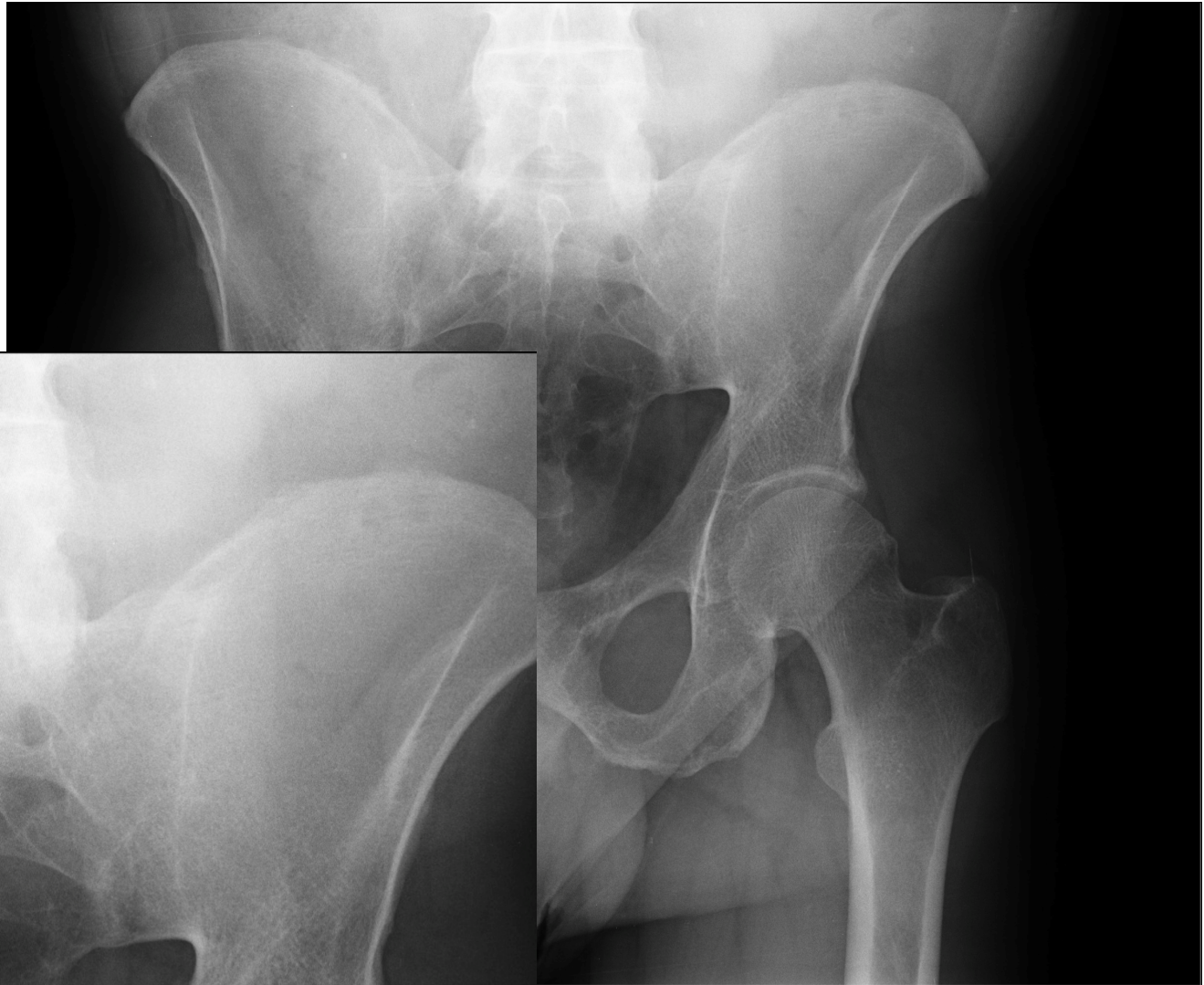

Lupus

- Deformidades articulares reducibles (desviación cubital)
- No se suelen observar erosiones





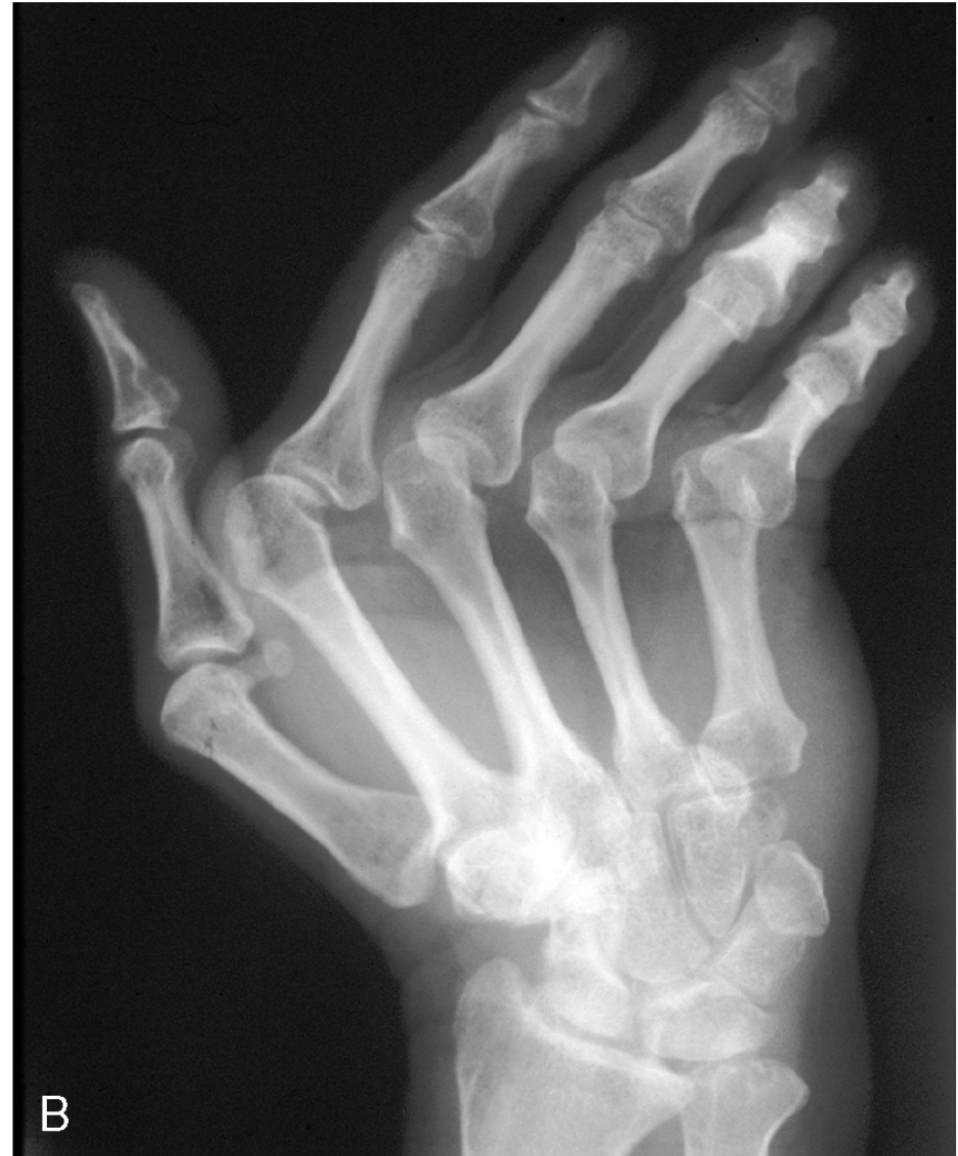

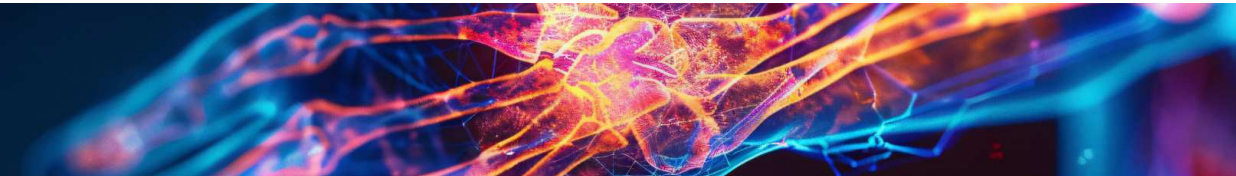

7 de noviembre

II Jornada Formativa de Reumatología para Atención Primaria y Hospitalaria

de la Provincia de Alicante

ISABIAL ENFERMEDADES REUMÁTICAS Y AUTOINMUNES



ACI
ARA

ISABIAL

HOSPITAL GENERAL
PROVINCIA DE ALICANTE



Condrocalcinosis/artritis PFCD

Artritis por PFCD

- Depósitos de calcio en el cartílago hialino o en el fibrocartílago
- Artrosis secundaria en localizaciones atípicas

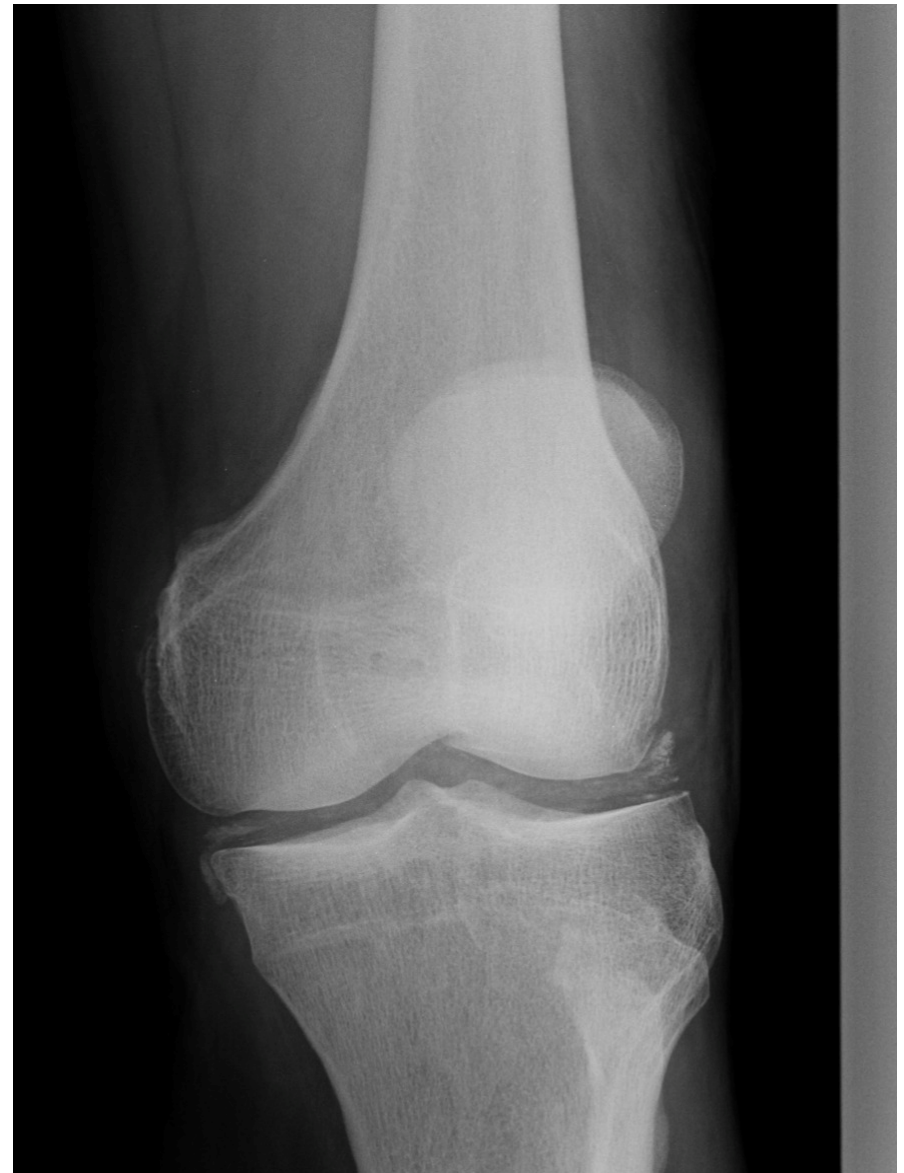

Chondrocalcinosis



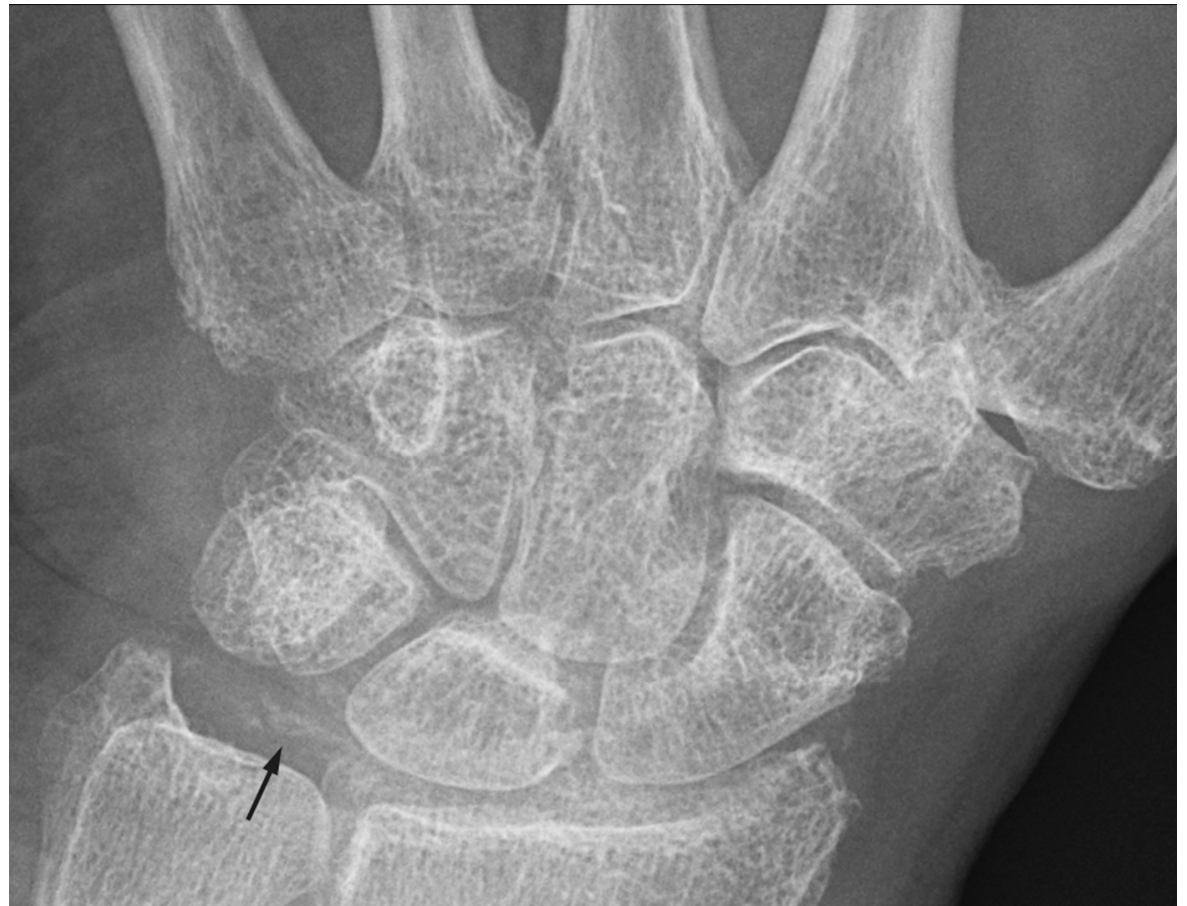

Artritis PFCD

Condrocalcinosis



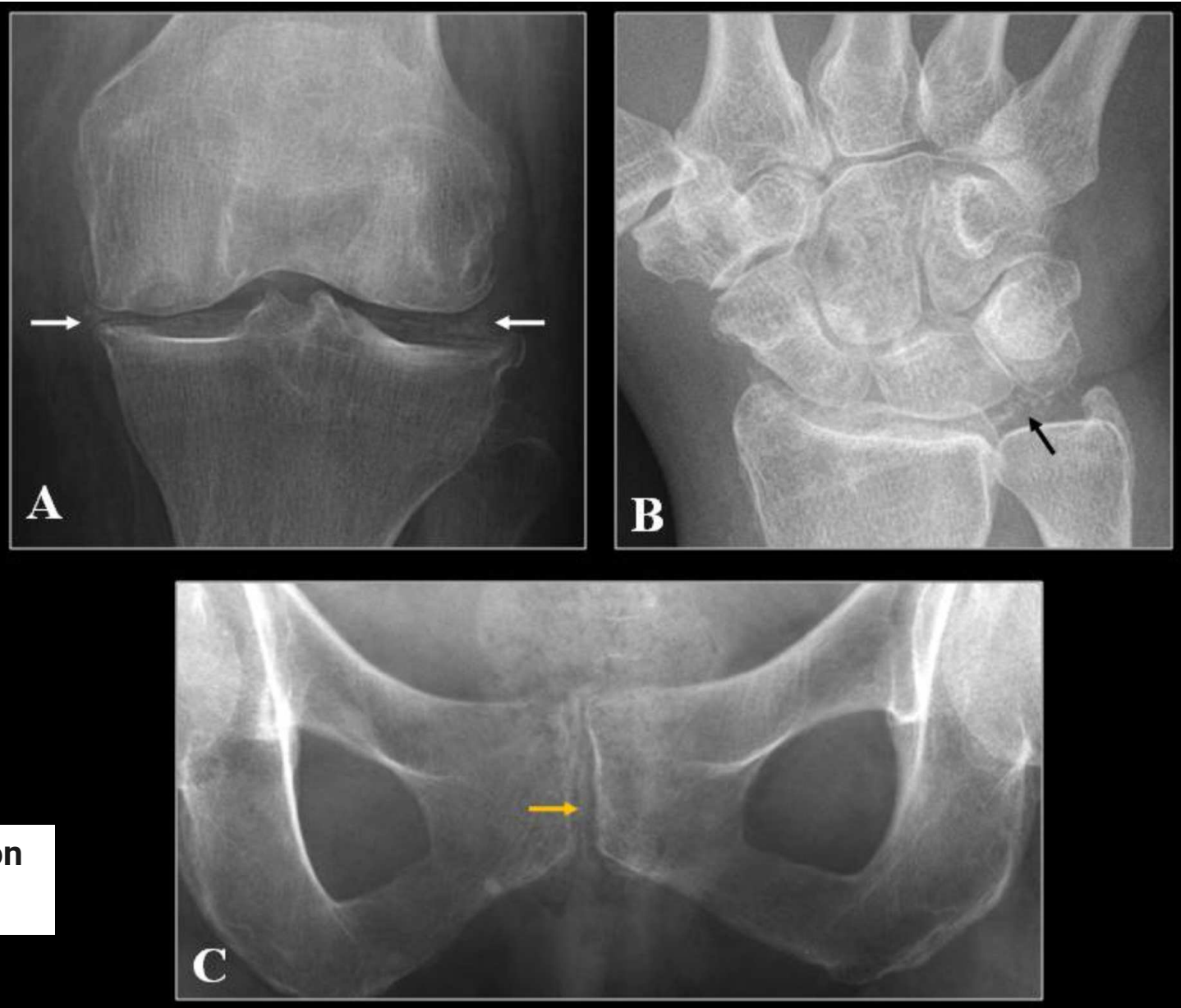

Arthritis in Black and White 3ª Edición

Anne C. Brower; Donald J. Flemming

Arthritis PFCD

Condrocalcinosis

Arthritis in Black and White 3ª Edición

Anne C. Brower; Donald J. Flemming



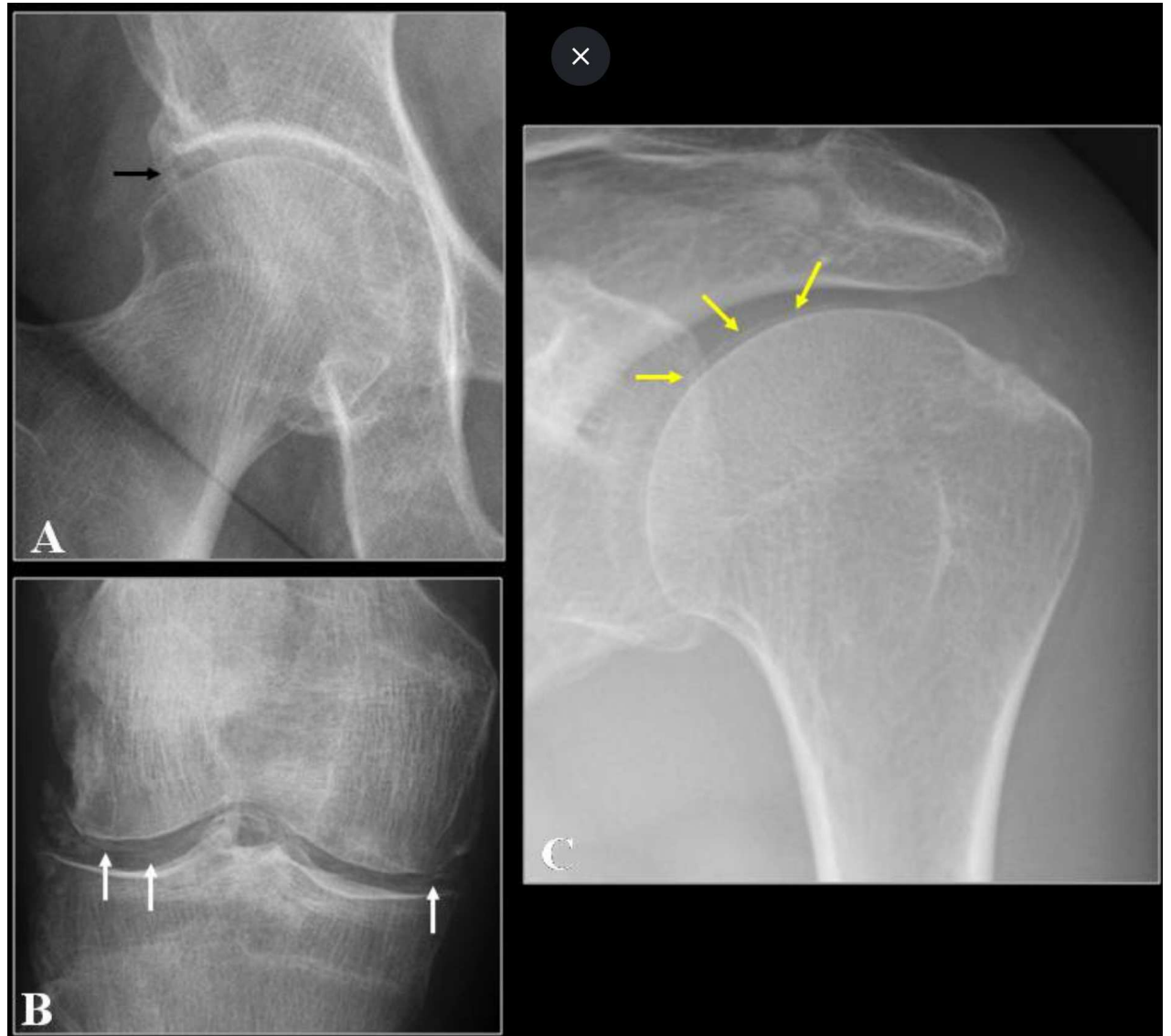

Artritis PFCD



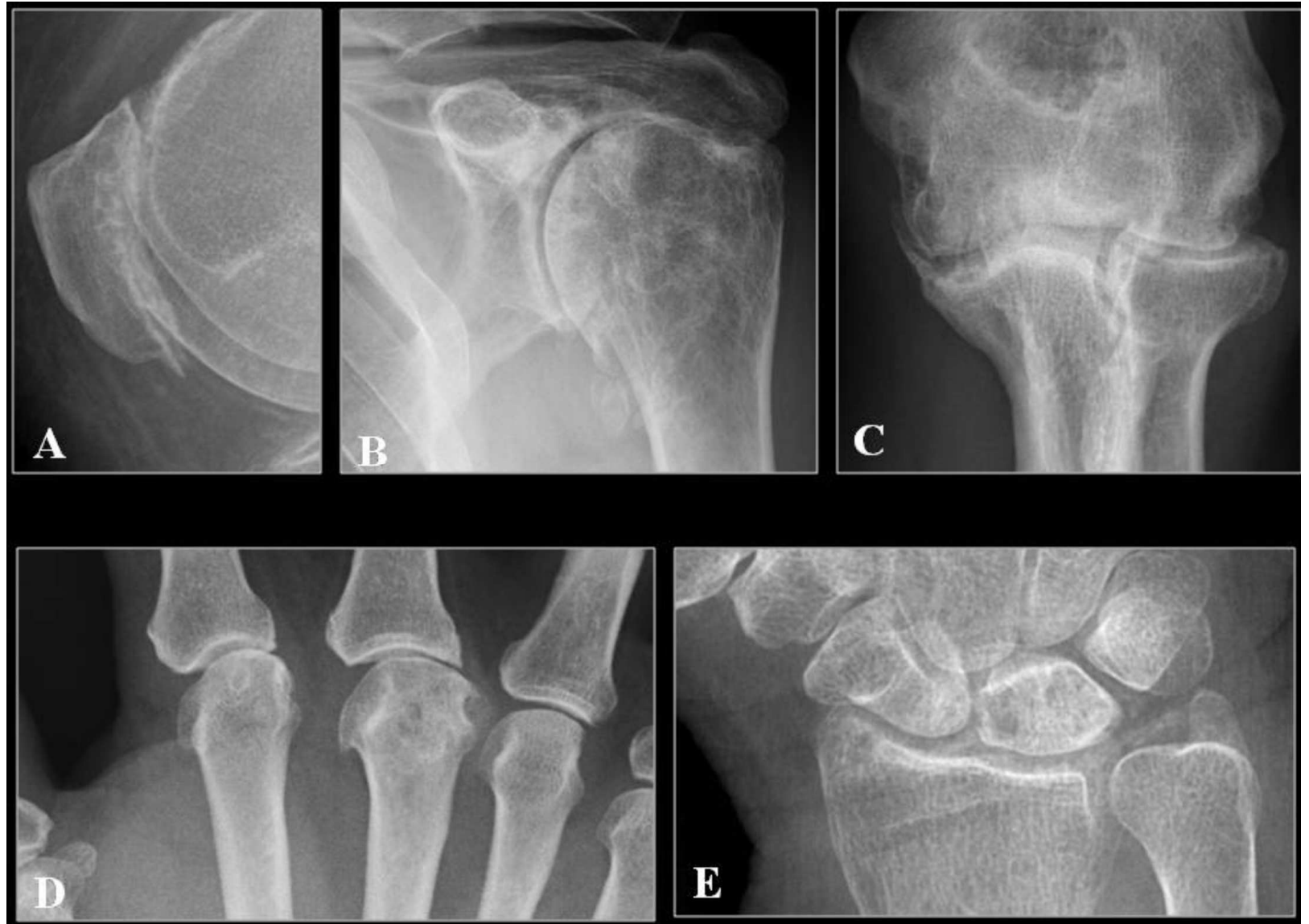

Artrosis en
localizaciones
atípicas



7 de noviembre

II Jornada Formativa de Reumatología para Atención Primaria y Hospitalaria

de la Provincia de Alicante

ISABIAL ENFERMEDADES REUMÁTICAS Y AUTOINMUNES



ACI
ARA

ISABIAL

ALICANT
HOSPITAL GENERAL
PROVINCIA DE ALICANTE



Gota

- Erosiones óseas yuxtaarticulares en sacabocados
- Bordes escleróticos y márgenes en voladizo
- Preservación del espacio articular
- Tofos y aumento de partes blandas

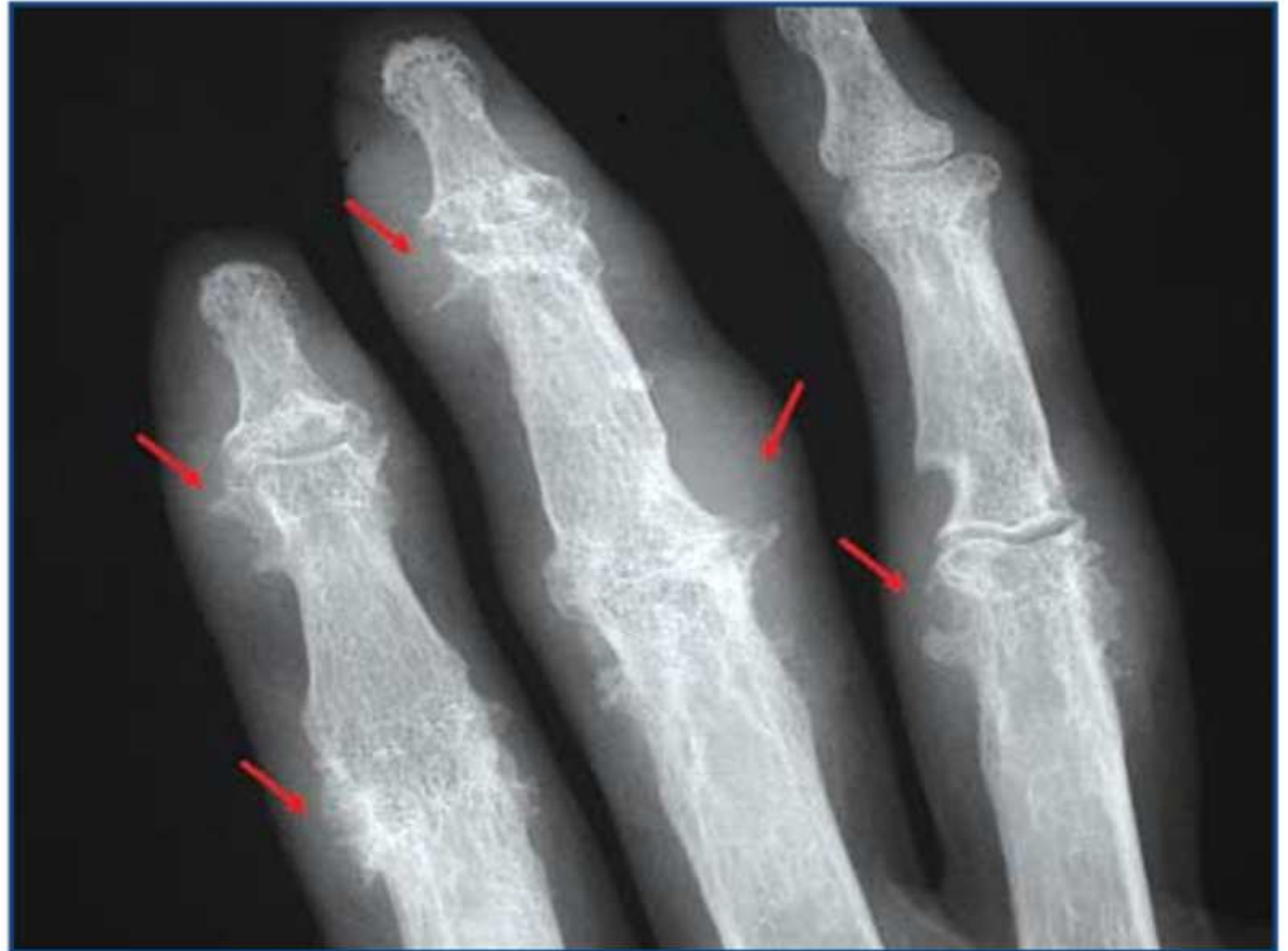

Gota

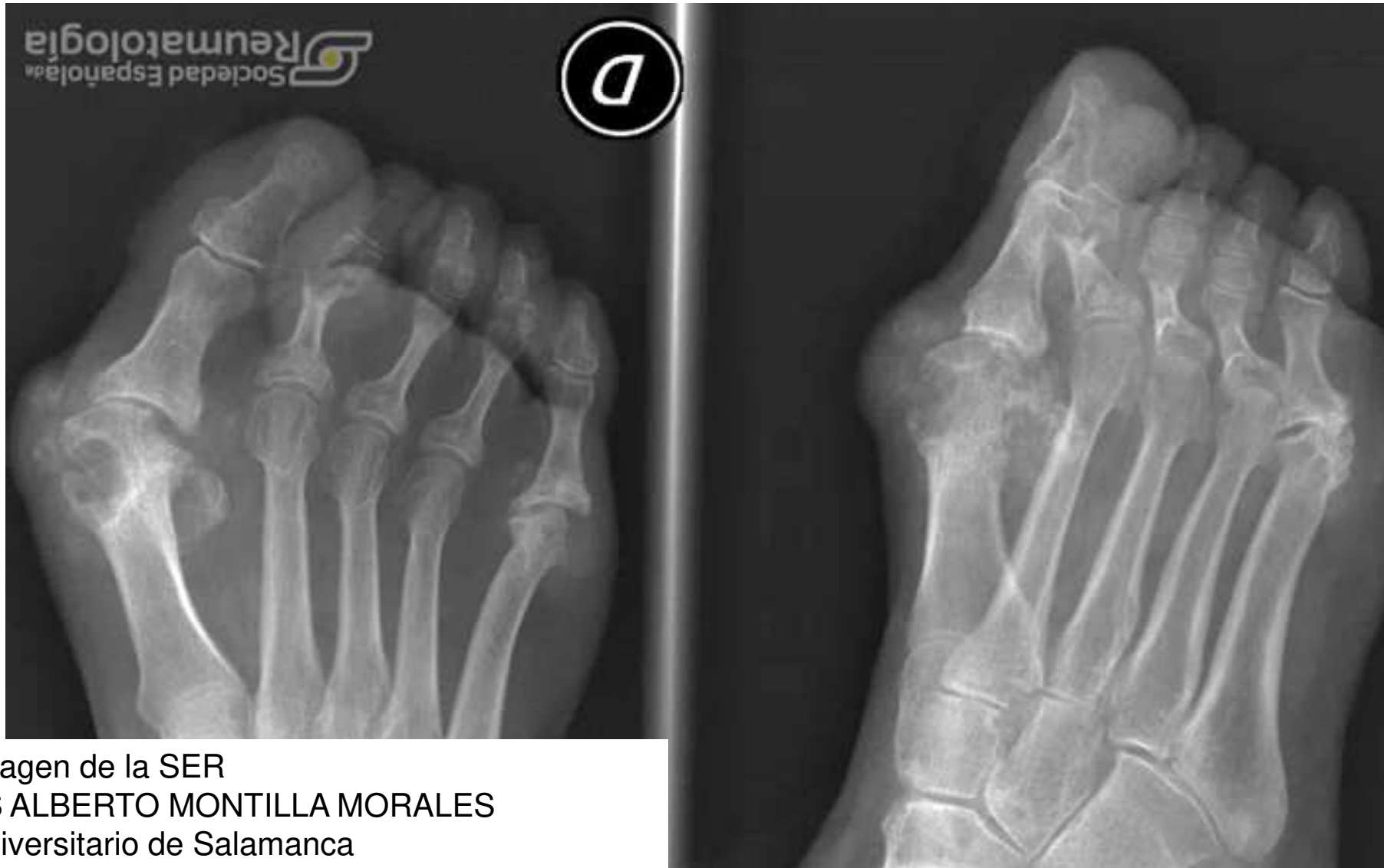

Fondo de imagen de la SER
Dr. CARLOS ALBERTO MONTILLA MORALES
H Clínico Universitario de Salamanca

Gota



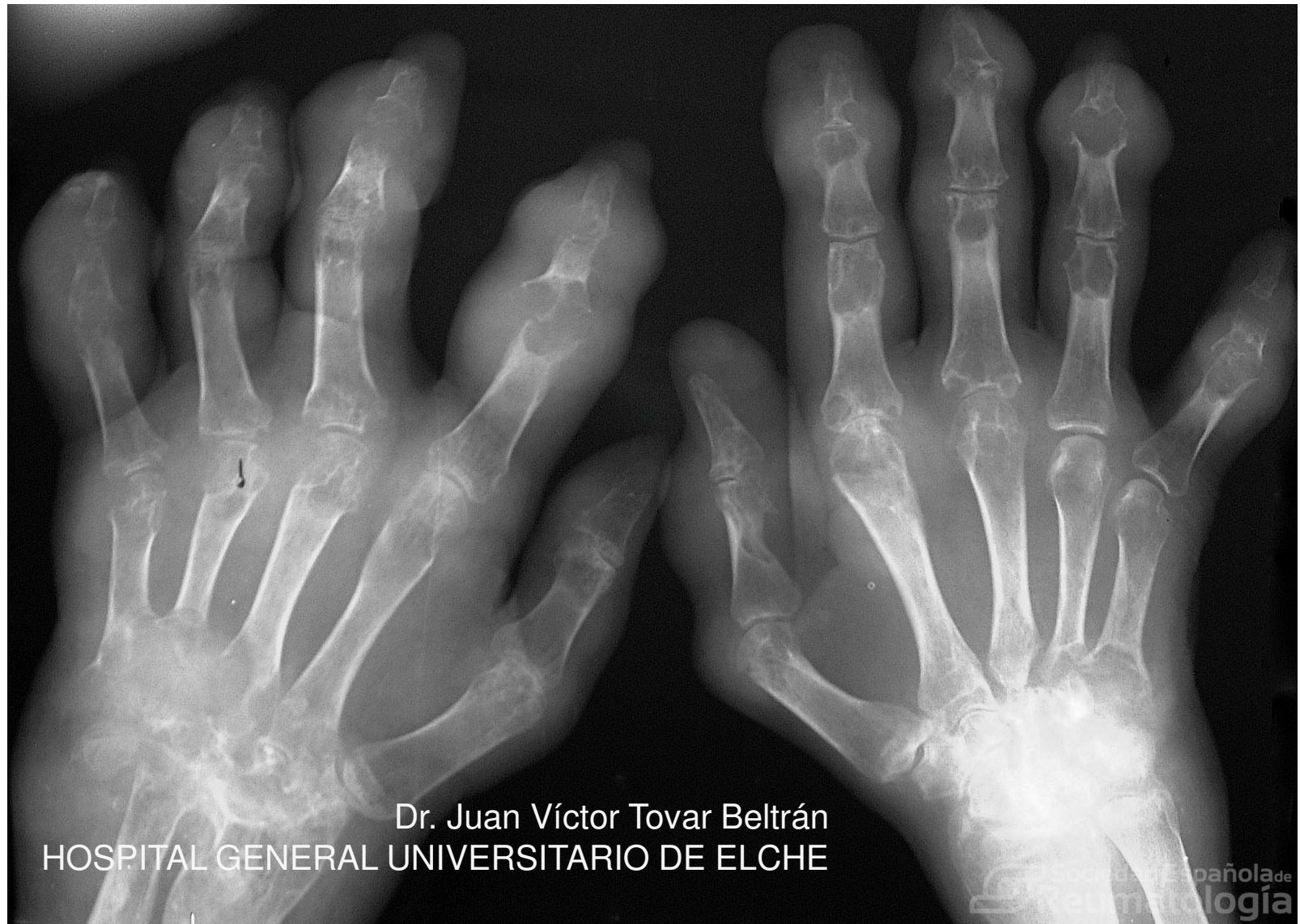

Gota



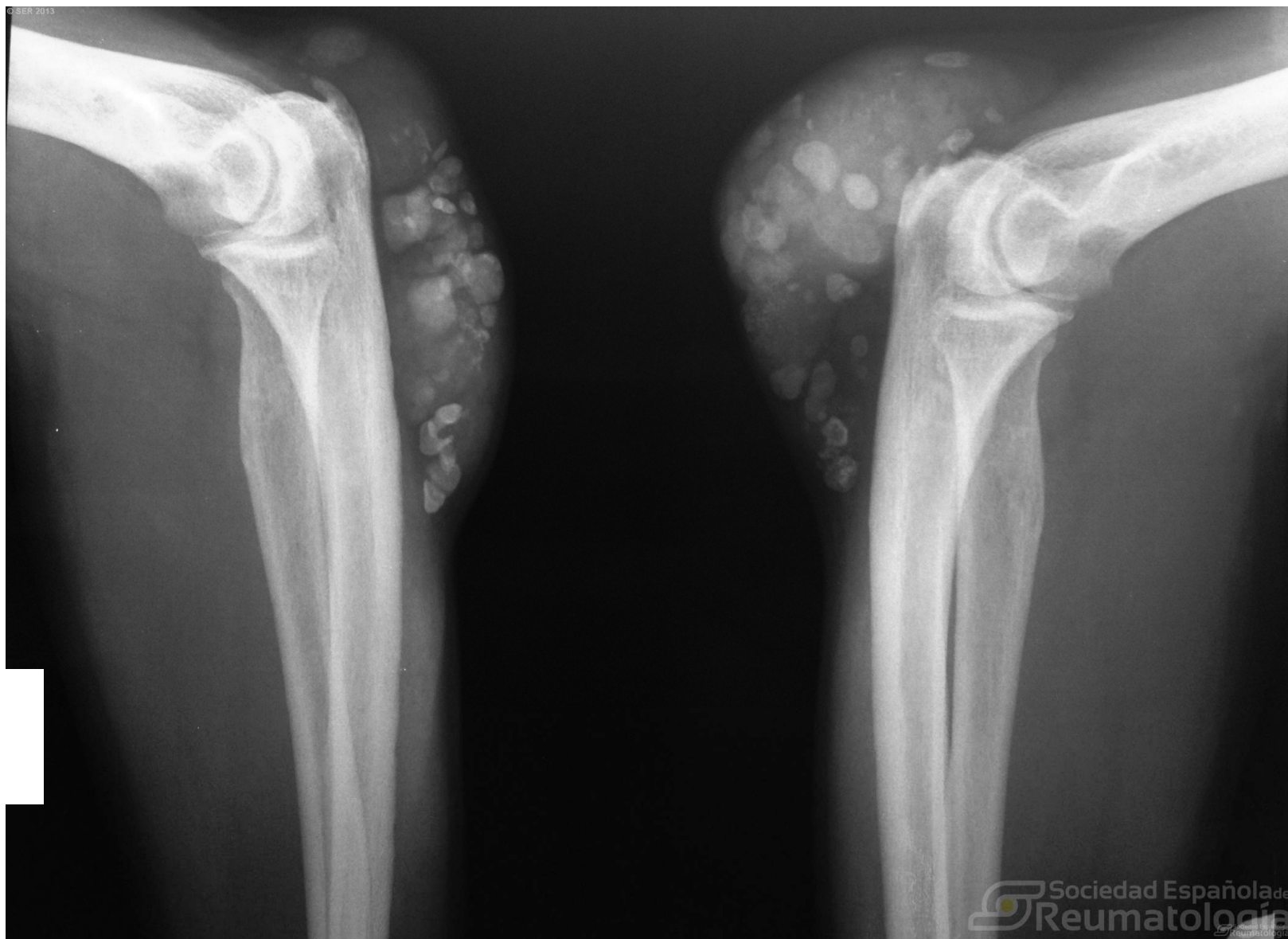

Fondo de imagen de la SER
Dra. María Rocío González
Molina
HOSPITAL RAFAEL MÉNDEZ